RESCATE CON COLGAJO AUTÓLOGO TRAS MAL RESULTADO EN RECONSTRUCCIÓN INMEDIATA CON EXPANSOR – PRÓTESIS.

Gómez Contreras, R*; Núñez Ronda,R*; Valderas Cortes,G*; Sanz, E; Soler-Nomdedeu,S; Medrano, J* ; Marín Bertolín, S**, Fuster Diana, C***

UNIDAD FUNCIONAL DE MAMA

***Servicio Cirugía General y Digestiva, Hospital General Universitario de Valencia**

****** Servicio Cirugía Plástica y Reconstructiva, Hospital General Universitario de Valencia**

INTRODUCCIÓN

La **reconstrucción postmastectomía (RPM)** con la colocación de expansor retropectoral y posterior sustitución por prótesis, se ha convertido en una alternativa atractiva y accesible en el tratamiento **oncoplástico del cancer de mama.**

Los resultados a medio plazo son muy buenos, asociando un alto indice de satisfacción y un bajo indice de complicaciones.

Sin embargo la extrusión o infección del expansor-prótesis son complicaciones que pueden aparecer, siendo alternativa en estos casos la realización de una reconstrucción de rescate con colgajo autólogo, fundamentalmente musculocutáneo.



EXTRUSIÓN DE PROTESIS



EXTRUSIÓN DE EXPANSOR

MATERIAL Y MÉTODOS

Revisión retrospectiva de 7 pacientes intervenidas entre Mayode 2009 y Abril de 2015 a las que se le realizó un rescate con colgajo musculocutáneo tras un mal resultado en una RPM con expansor-prótesis.

De los 7 casos, se les realizó a 5 de ellas previamente una mastectomía ahorradora de piel y a las 2 restantes mastectomía radical modificada; asociando en todos los casos la colocación de un expansor en el bolsillo retromuscular pectoral.

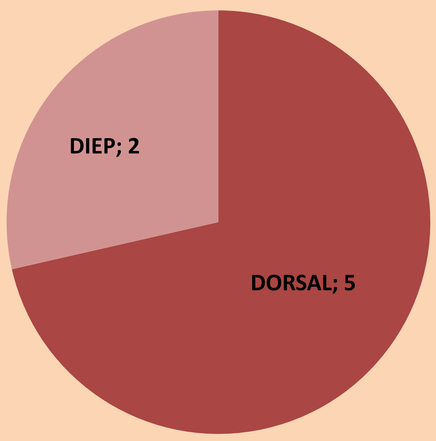
RESULTADOS

CAUSAS DE LA INDICACIÓN DEL RESCATE CON COLGAJO Y TIPO DE COLGAJO UTILIZADO:

CAUSA



COLGAJO UTILIZADO



- **1 complicación quirúrgica en el postoperatorio inmediato**, una trombosis venosa, que requirió de reintervención quirúrgica urgente.
-**2 complicaciones con necrosis parcial** del colgajo, que tras desbridamiento y curas, se obtuvo un buen resultado definitivo.



RECONSTRUCCIÓN CON DORSAL



RECONSTRUCCIÓN CON DORSALV



RECONSTRUCCIÓN CON DIEP



RECONSTRUCCIÓN CON DORSAL

CONCLUSIONES

-La utilizacion de **colgajos autólogos** de rescate es una buena alternativa en los casos de RPM con expansor-prótesis que asocian las complicaciones mentadas.

-Los resultados estéticos son **buenos**, las **complicaciones son asumibles** y en su mayoría se pueden tratar de forma ambulatoria.